

豚コレラが**続発**しています！

**(岐阜県で国内27例目
が確認されました！)**

<発生施設の概要>

所在地：岐阜県関市

飼養状況：1,199頭

<経緯>

- ・ 6月22日(土)、農場から、飼養豚が異常を呈しているとの報告を受け、家畜防疫員による立入検査を実施。
- ・ 同日、家畜保健衛生所の検査で、豚コレラの疑いが生じたため、精密検査を実施したところ、本日(6月23日(日))、豚コレラの疑似患畜であることが判明。

生産者、関係者の皆様には、以下の対策の徹底をお願いします。

1) 丁寧な飼養家畜の観察の実施

(症状が明確化するまで時間がかかります)

**2) 分娩舎の清掃・消毒・手洗いの徹底、
専用長靴の着用**

(分娩舎は、ウイルス侵入リスクが高い！)

3) ネズミ等の野生動物進入対策

(殺鼠剤・消石灰の散布を入念に実施)

異常をみつけた場合には直ちに山梨県西部家畜保健衛生所まで

電話：0551-22-0771 FAX：0551-22-6728

夜間・土日・休日の連絡先：090-5564-1018

または：090-5568-0817

衛生管理を徹底しましょう!



関係者以外の農場
への立入を禁止



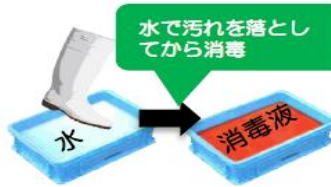

農場に出入りする際には、
消毒を実施



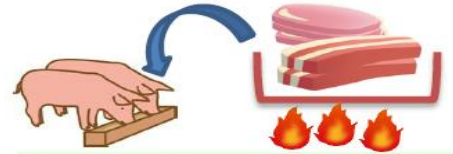

飼料に生肉を含む又は含む
可能性がある場合は、
十分に加熱処理

異状を発見したら直ちに通報しましょう!

豚コレラ

2018年9月
日本で発生

特徴的な症状が無く、気がつきにくい疾病です!

発熱、食欲不振、元気消失等、うずくまり、便秘に続く下痢、呼吸障害等



うずくまり



豚房の隅に集まるパイルアップ



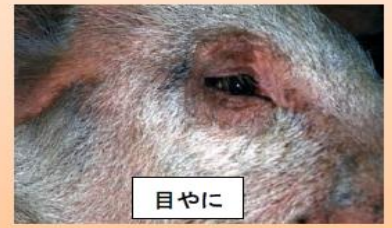

目やに

写真出典: 国立研究開発法人農業食品産業技術総合研究機構動物衛生研究部

重症例は後躯麻痺・運動失調・四肢の激しい痙縮などの神経症状、皮下出血による紫斑(耳翼、尾、腹部、内股部)を呈し死亡。

【豚コレラの特定疾患】

○耳翼、下腹部、四肢等に紫斑がある。

○同一の畜舎内において、次のいずれかの症状を示す豚等が増加する。

- ・ 摂氏40度以上の発熱、元気消失、食欲減退
- ・ 便秘、下痢
- ・ 結膜炎(目やに)
- ・ 歩行困難、後躯麻痺、けいれん
- ・ 削瘦、被毛粗剛、発育不良(ひね豚)
- ・ 流死産等の異常産の発生
- ・ 血液凝固不全に起因した皮下出血、皮膚紅斑
天然孔からの出血、血便

豚に異状が確認された場合には、速やかに家畜保健衛生所に通報をお願いいたします。